

ПАЦИЕНТКА Н., 68 ЛЕТ

ДИАГНОЗ:

Основной: фолликулярный дискератоз (болезнь Дарье)

Сопутствующий: Бронхиальная астма, смешанная, средней степени тяжести, медикаментозно контролируемая; ХОБЛ, средней степени тяжести, вне обострения; остеопороз, тяжелое течение; ревматоидный артрит; гипертоническая болезнь 3, артериальная гипертензия 3 ст., РССО 3

ЖАЛОБЫ НА МОМЕНТ ПОСТУПЛЕНИЯ

Распространенные высыпания,
локализирующиеся на коже лица, шеи, верхней
части спины и груди.

АНАМНЕЗ ЗАБОЛЕВАНИЯ

Считает себя больной с **1972 г.**, когда впервые после эпизода инсоляции появились высыпания на коже верхней части спины. Обратилась к дерматологу по месту жительства, поставлен диагноз болезнь Дарье, направлена в ВМедА, где было проведено патоморфологическое исследование, подтверждающее диагноз. Проводившуюся терапию не помнит.

С 1972 г. по 2018 г. ремиссия.

В **июле 2018 г.** возникли высыпания на коже лица, шеи, верхней части спины и груди после инсоляции. Самостоятельно ничего не применяла. Обратилась к дерматологу по месту жительства, рекомендована госпитализация в НИИ медицинской микологии.

14 ноября 2018 г. поступила в Микологическую клинику ФГБОУ ВО СЗГМУ им. И.И. Мечникова для обследования и лечения.







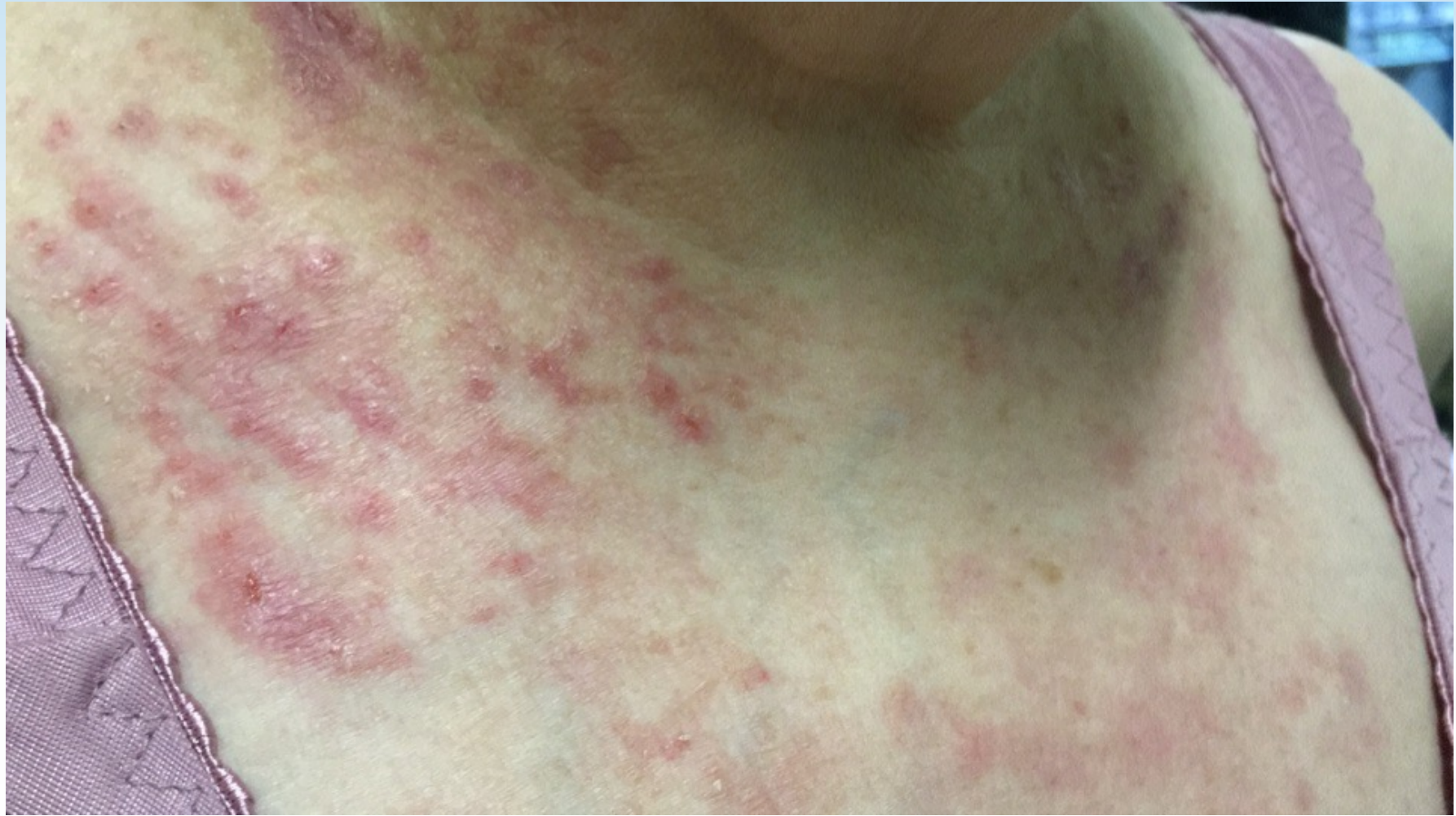

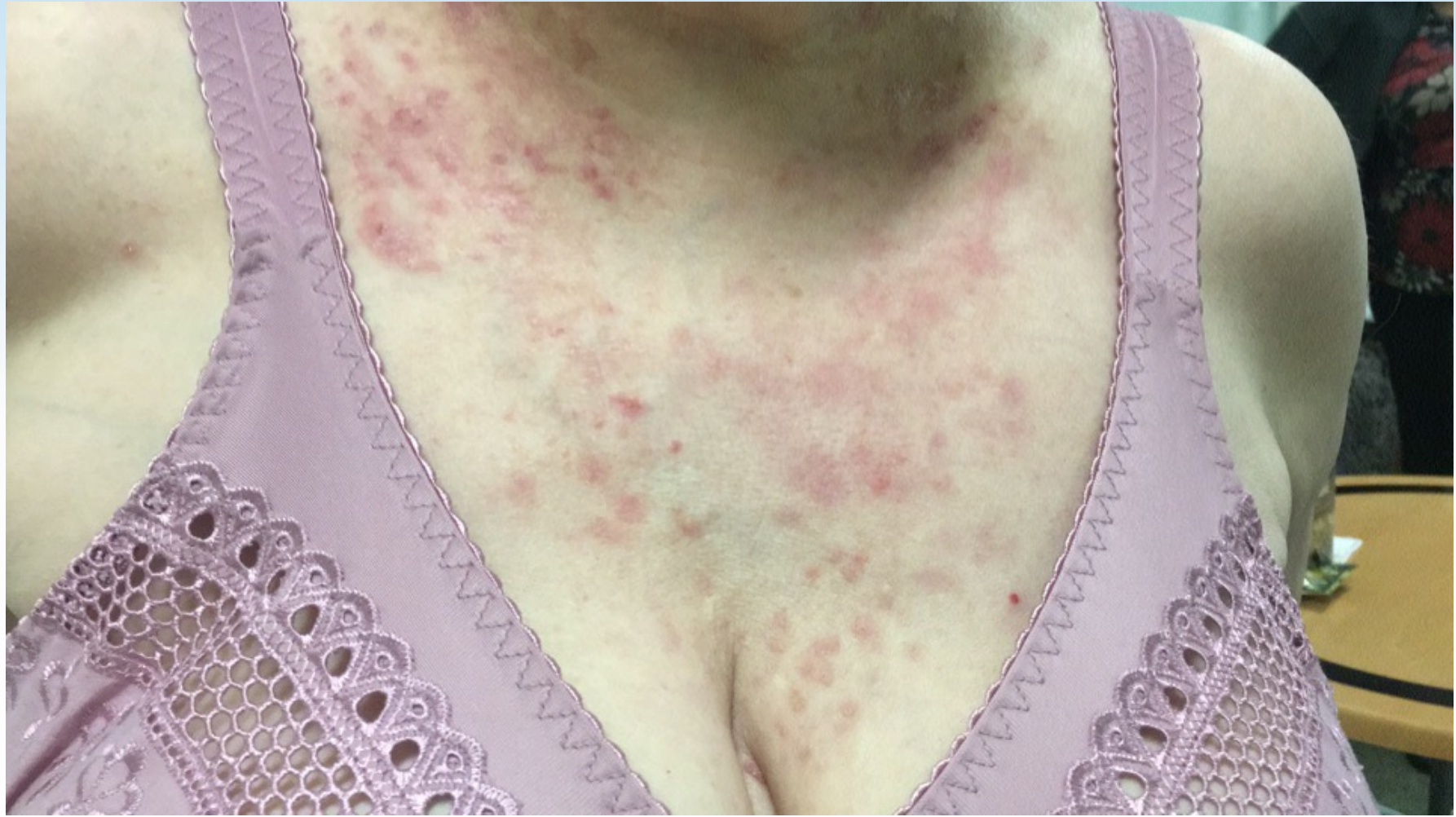

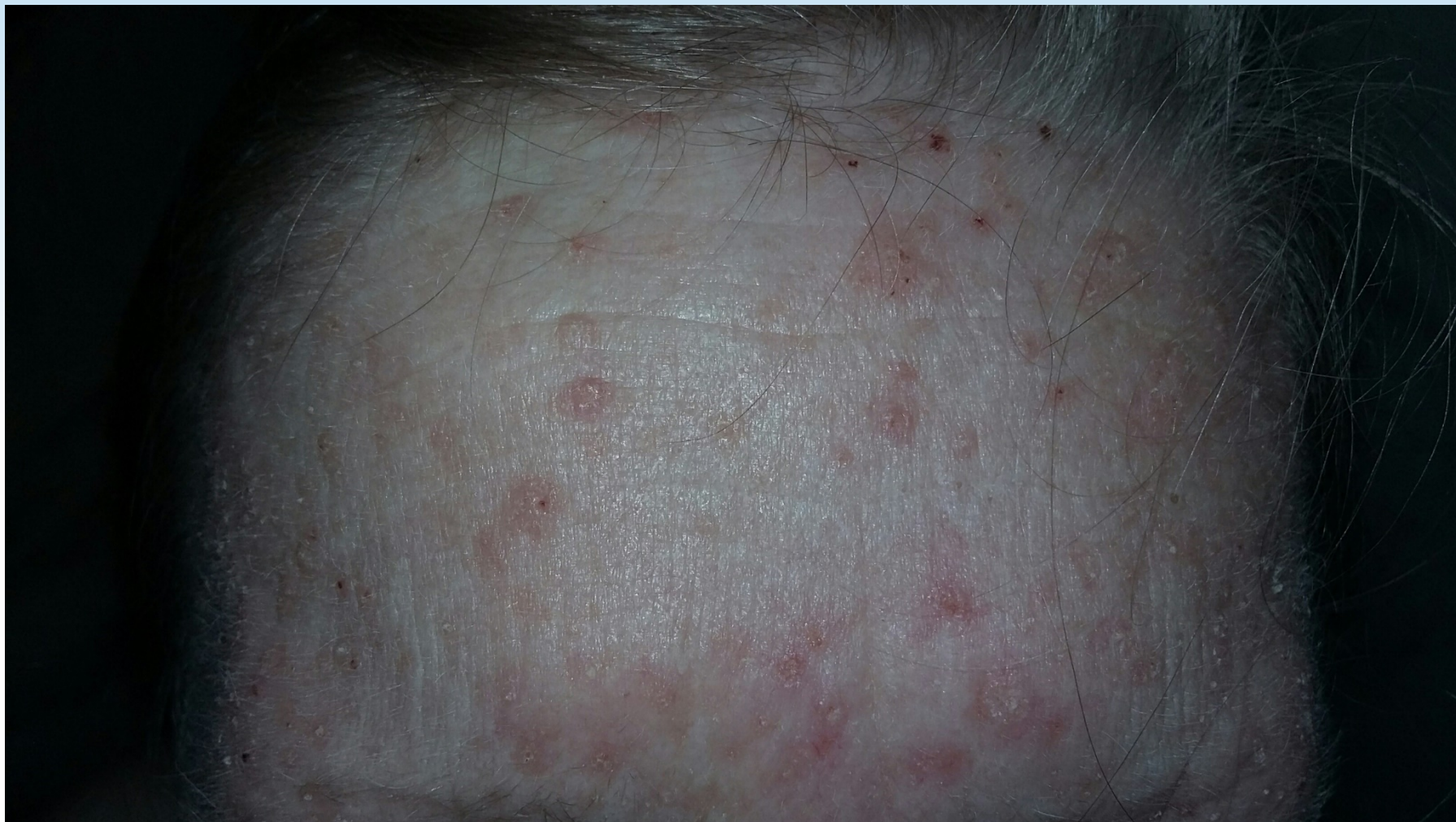

ЛАБОРАТОРНЫЕ ДАННЫЕ

- **Клинический анализ крови:** эозинофилы – $0,736 \times 10^9/\text{л}$ ($0,04\text{-}0,35 \times 10^9/\text{л}$).
- **Биохимический анализ крови:** СРБ – $11,7 \text{ мг/л}$ (до 5 мг/л), ТТГ – $7,89 \text{ мМЕД/мл}$ (до 3 мМЕД/мл).
- **Общий анализ мочи:** без особенностей.
- **Определение уровня общего IgE:** 9 ед/л (до 100 ед/л).
- **Гистологическое исследование** *в работе*.

ПРОВОДИМОЕ ЛЕЧЕНИЕ

- Наружно: крем Унны 2 р/д
крем адапален 1 р/д
- Sol. Lasix 1% - 2 ml в/м 1 р/д через день
- Sol. Magnesii sulfatis 25% - 10 ml + Sol. Potasiii chloride 4% - 10 ml + Sol. Sodium chloride 0,9% - 100 ml в/в капельно 1 р/д
- ФТЛ: магнитотерапия 1 поле (на область пояснично-крестцового отдела позвоночника)

ЦЕЛЬ ДЕМОНСТРАЦИИ

- Пример редкого генодерматоза.

**СПАСИБО ЗА
ВНИМАНИЕ!**
